

CONDILOMAS ACUMINADOS EN PLIEGUE INTERGLÚTEO O LA IMPORTANCIA DEL EXAMEN FÍSICO INTEGRAL

Diez-Madroño Cendrero, L; Soletto Curiel, I; Fernández Dorado, MB; Ruiz López, C; Peláez Orero, M; Alonso-Cortés Arango, P

Servicio de
Obstetricia y
Ginecología.
Hospital San Pedro
de Alcántara
(Cáceres)

OBJETIVOS

Presentar el caso de una paciente con **condilomas acuminados en pliegue interglúteo** para revisar las opciones de **manejo** y la importancia de una **exploración física completa**.

Paciente de 39 años, exfumadora, con los siguientes antecedentes ginecológicos: **FIV fallida** en septiembre 2022, actualmente sin método anticonceptivo por búsqueda de gestación. Exéresis de **condilomas vulvares** en 2016 y **perianales** en 2017. Conización junio 2018→**HSIL VPH 16-**. Márgenes libres. CO-TEST posteriores (diciembre 2018, enero 2019 y 2020) negativos. **Vacunada** Gardasil 9 x 3 dosis.



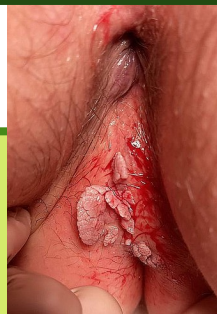

MATERIAL Y MÉTODOS

Acude a **revisión** en consulta de Patología Cervical. Refiere encontrarse **asintomática**.

Exploración física→en **fosa navicular**, mínima excrecencia rasposa al tacto; compatible con **condiloma**. Vagina y cérvix macroscópicamente normales. En **pliegue interglúteo**, **condilomas acuminados** varios.

Se recomienda uso de **preservativo**, **Gardasil 9** x 3 dosis para pareja y **vaporización de condilomas con láser de CO2 + Papilocare** vulvar (1 aplicación cada 12h).

En la **revisión post-láser** a los 6 meses, la pareja se está vacunando y **no se identifican nuevas lesiones** en genitales externos/internos, con cicatrización prácticamente completa de lecho quirúrgico. Persisten **2 condilomas en pliegue interglúteo** sobre las que se aplica **ácido tricloroacético (ATC)**.



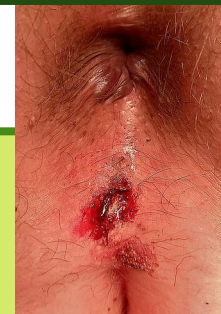

RESULTADOS Y CONCLUSIONES

- Los condilomas acuminados son lesiones verrucosas cuyo agente etiológico es el virus del papiloma humano (**VPH**), concretamente sus serotipos **6 y 11** (bajo riesgo oncogénico).
- Entre las opciones terapéuticas posibles, disponemos del **ATC al 80-90%** y el **láser de CO2** (ambas usadas con éxito en este caso), amén de otras como crioterapia con nitrógeno líquido, escisión quirúrgica o electrocirugía. **El examen físico exhaustivo e integral de las mujeres, sea cual sea su motivo de consulta, permite identificar problemas y proponer soluciones cuya repercusión sobre otras problemáticas de las pacientes no habríamos tenido, en caso contrario, la oportunidad de descubrir**