

Falso positivo de citología de carcinoma epidermoide en cribado. A propósito de un caso

Sanz Baro R, Alonso Laza C, Ferreira Borrego I, Pineda Domínguez L. Fundación Jiménez Díaz. Madrid

Objetivos

En 2001, se publicó el sistema Bethesda para la clasificación de los hallazgos citológicos. El resultado de carcinoma es muy poco frecuente y la posibilidad de un falso positivo tiene consecuencias importantes para el manejo de las pacientes.

Caso clínico

Presentamos el caso de una paciente de 30 años con diagnóstico de carcinoma escamoso en su primera citología de cribado. Se trataba de una paciente nuligesta, no fumadora y con inicio de relaciones sexuales hace 6 meses. En la unidad de patología cervical se realiza colposcopia y vaginoscopia con cambios grado I. Las biopsias cervicales y el legrado endocervical fueron negativos y la biopsia vaginal fue VAIN 2. Se realizó conización diagnóstica por deseo de la paciente y vaporización de lesiones vaginales. La conización no mostró lesión y el primer control mostró citología benigna, HPV + 39 y biopsia vaginal VAIN 1. La paciente mantiene controles.



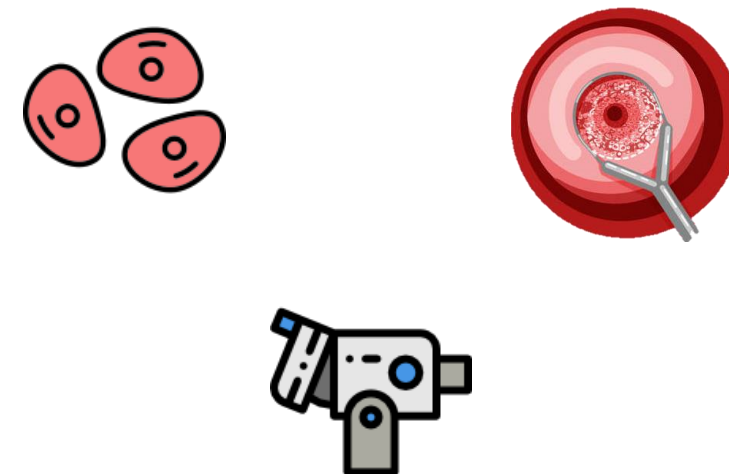

Conclusiones

La citología de carcinoma es un hallazgo poco frecuente pero condiciona de forma importante la actitud clínica ante la paciente.