

NUEVOS ESCENARIOS CLÍNICOS EN EL MANEJO DE PACIENTES TRANSGÉNERO: A PROPÓSITO DE UN CASO

Escamilla Galindo E.P; Medina Ramos N.F; Santana Mateos Y; Bravo Moreno E; Martín Martínez A. I.
Hospital Universitario Materno Infantil de Canarias

INTRODUCCIÓN

El término **transexual** aparece en la literatura científica con Hirschfeld en 1923. Aunque, el avance en el concepto y estudio de la transexualidad lo impulsa el endocrino y psiquiatra Benjamin en 1966, que plantea la posibilidad de adaptar el cuerpo a la mente, lo que posibilitaría el desarrollo de las técnicas de reasignación de sexo.

La cirugía de reasignación de sexo ha experimentado una evolución importante en los últimos tiempos, consiguiendo mejorar los resultados morfológicos y funcionales, además de reducir las complicaciones.



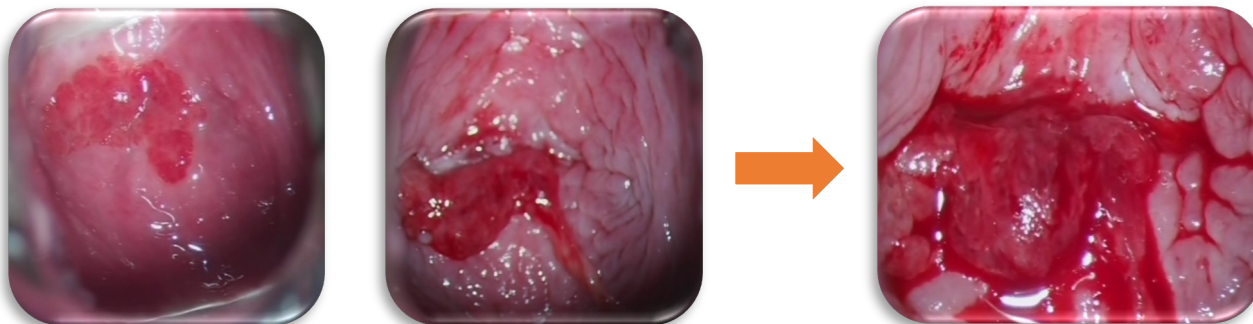

CASO

Se presenta el caso de un hombre trans de 27 años, fumador de 15 cig/día, sin pareja estable, en tratamiento con testosterona. No RRSS con hombres.

Remitido porque tras histerectomía y doble anexectomía por reasignación de género se objetiva en la histología del cérvix: lesión escamosa intraepitelial de alto grado (displasia intensa- **CIN III**, tinción p16 positiva).



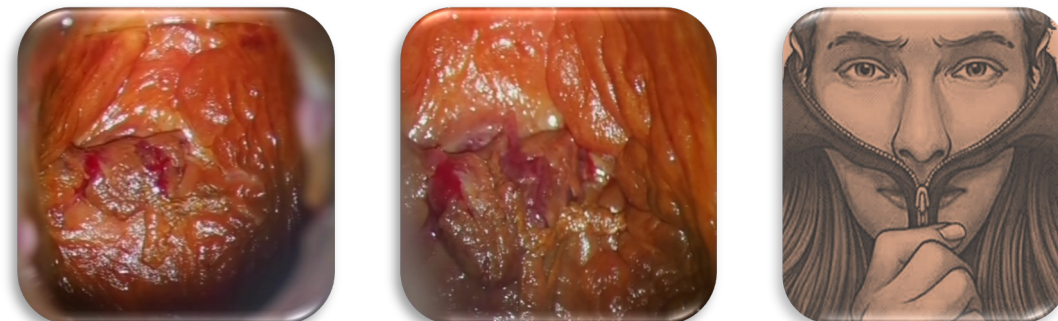

EVOLUCIÓN

Exploración: GEN, con hipertrofia de labios, vagina atrófica, en cúpula se objetiva tejido de granulación eritematoso, vaginoscopia: en fondo de saco izquierdo sobre tejido de granulación se objetiva lesión milimétrica, acetoblanca, yodonegativa que se biopsia con resultado de **SIL no graduable** con p16 negativa.

PAP negativo y **COBAS positivo para otros VAR**, seguimiento según la guía clínica de la AEPCC para la prevención del cáncer de cérvix.

CONCLUSIÓN

La infección VPH supone un impacto por sí mismo, al que se añade el tabú de la cirugía de reasignación de sexo. Por otro lado, el manejo de estos pacientes no está claro, puesto que se valoran en una consulta de ginecología no sintiéndose identificados con esta patología, por lo que continuar con el cribado y ofrecer una adecuada atención es un reto en la práctica clínica.

